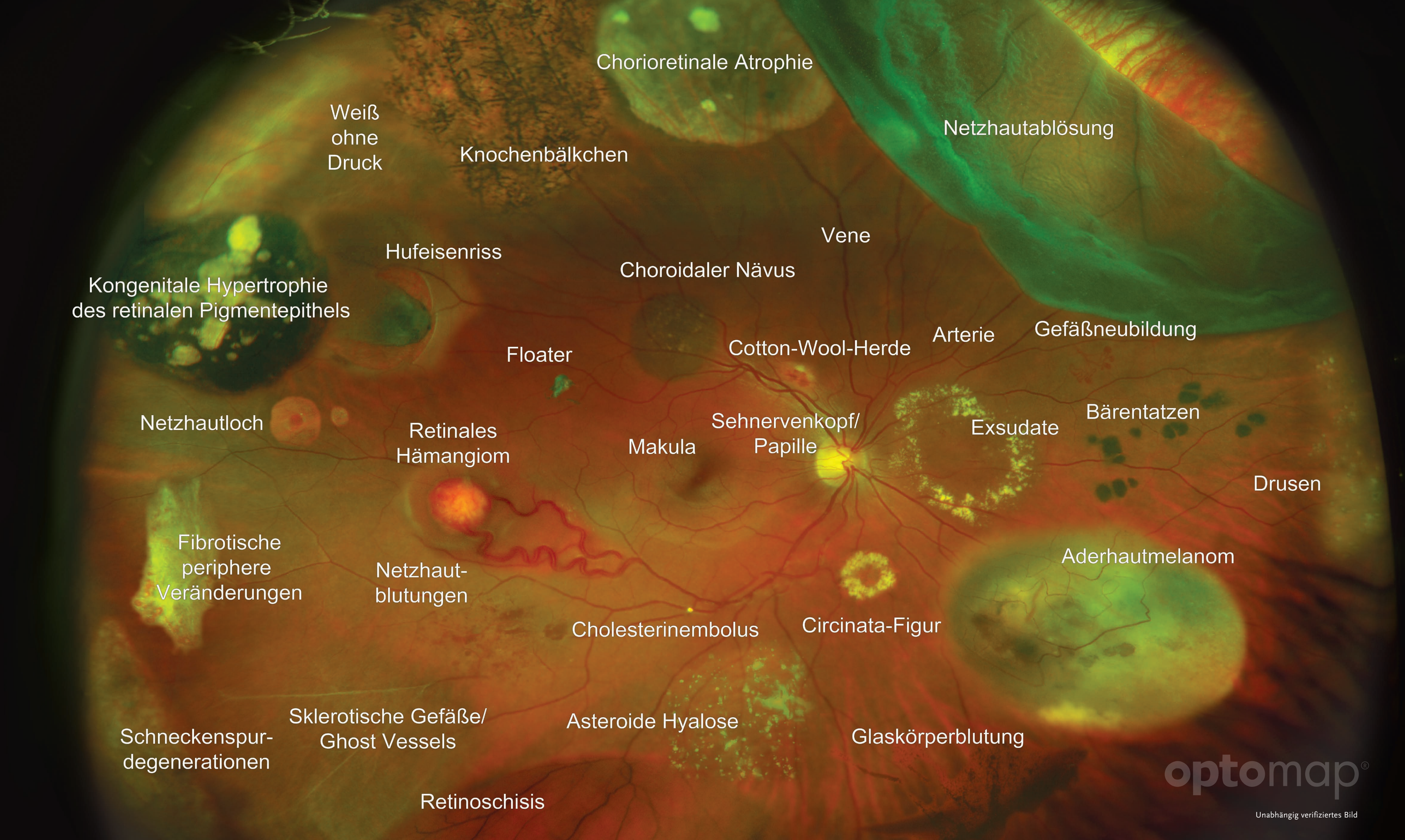




Weiß
ohne
Druck

Knochenbälkchen

Chorioretinale Atrophie

Netzhautablösung

Hufeisenriss

Choroidaler Nävus

Vene

Kongenitale Hypertrophie
des retinalen Pigmentepithels

Floater

Cotton-Wool-Herde

Arterie

Gefäßneubildung

Netzhautloch

Retinales
Hämangiom

Makula

Sehnervenkopf/
Papille

Exsudate

Bärentatzen

Drusen

Fibrotische
periphere
Veränderungen

Netzhaut-
blutungen

Aderhautmelanom

Cholesterinembolus

Circinata-Figur

Schneckenpur-
degenerationen

Sklerotische Gefäße/
Ghost Vessels

Asteroiden Hyalose

Glaskörperblutung

Retinoschisis

optomap®

Unabhängig verifiziertes Bild



optomap® Diagnoseatlas



© 2022 Optos. Alle Rechte vorbehalten. Optos®, optos® und optomap® sind eingetragene Markenzeichen von Optos plc. Optos GmbH, Tiefenbroicher Weg 25, 40472 Düsseldorf. Amtsgericht Düsseldorf HRB76272. GA-00128 DE / 3